



HOSPITAL VETERINÁRIO DA ANCLIVEPA-SP

DATA: 23/03/2023

PACIENTE: BELINHA / VERA (524644)

RELATÓRIO ULTRASONOGRÁFICO

Bexiga: moderada repleção, distendida por conteúdo anecoico sem debris sem sedimentos, paredes preservadas com espessura mantida, estratificação mantida, trígono preservado, uretra caudal preservada.

Rins e Ureteres: Em sua topografia habitual, dimensões preservadas (RD 3,0cm / RE 3,0cm) , contornos definidos, parênquima homogêneo normoecóico, distinção e proporção cortico medular mantida, sistema pielocalicial mantido. Ausência de mineralizações ou litíases. Ureteres não caracterizados.

Baço: em topografia habitual, contornos definidos, dimensões preservadas (1,57cm), parênquima homogêneo e normoecóico, vasos preservados.

Fígado: em topografia habitual, lobos hepáticos com parênquima homogêneo normoecóico, margens afiladas, regulares. Vasos preservados. Ductos intra-hepáticos não caracterizados. **Vesícula biliar** com repleção adequada preenchida por conteúdo anecoico com pequena quantidade de sedimento ecogênico, paredes normoespessas e regulares. Ducto biliar não caracterizado.

Estômago: em topografia habitual, contraídos sem conteúdo, paredes normoespessas regulares, estratificação e motilidade mantida. **Píloro** não caracterizado.

Pâncreas: não caracterizado.

Alças Intestinais: alças intestinais passíveis de avaliação apresentam paredes normoespessas, esterificação mantida, sem conteúdo luminal motilidade preservada.

Observações:

Ausência de líquido livre

IMPRESSÃO ULTRASSONOGRÁFICA:

Varredura abdominal com parâmetros preservados até o presente momento.




 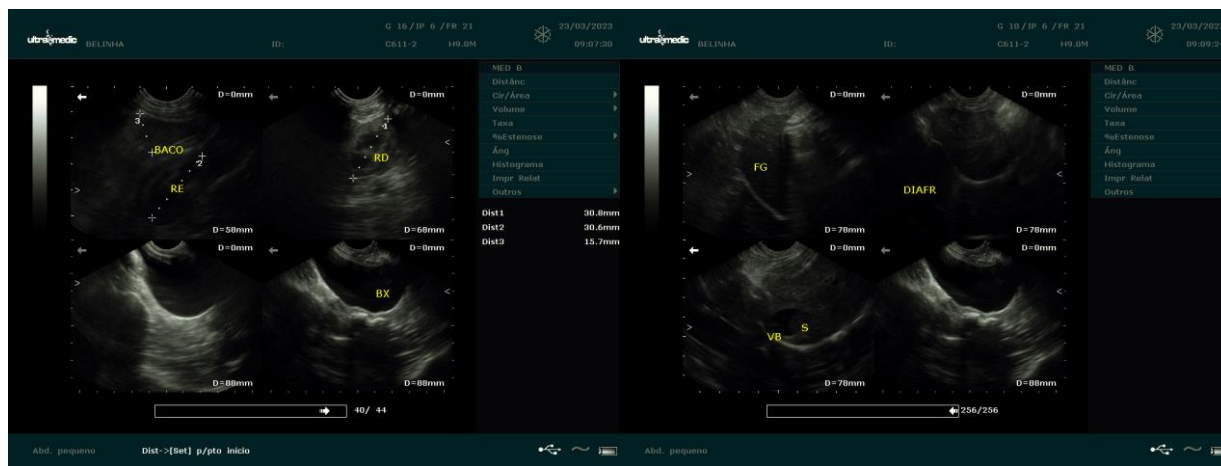 Dra. PAULA NOGUEIRA CUNHA
 MV CLINICA GERAL - APERFEIÇOAMENTO ULTRA-SONOGRAFIA
 CRMV 13618-SP
 CPF 122.038.818-10