



# HOSPITAL VETERINÁRIO DA ANCLIVEPA-SP

DATA: 08/12/2022

PACIENTE: BORIS / VALDINEI (448188)

## RELATÓRIO ULTRASONOGRÁFICO

**Bexiga:** em topografia habitual, moderadamente distendida, conteúdo anecoico sem debris sem sedimentos, paredes normoespessas, regulares, uretra caudal mantida.

**Rins e Ureteres:** Rins com dimensões mantidas ( RE 4,20cm / RD 4,10cm). Ambos com parênquima homogêneo normoecóico no direito e hiperecoico no esquerdo, contornos definidos, distinção e proporção cortico medular mantida, sistema pielocalicial mantido. Ureter preservado. Rim direito com

**Baço:** em topografia habitual com parênquima homogêneo normoecóico com aumento de volume focal e intrínseco na região mediana de corpo esplênico (1,69cm), vasos preservados.

**Fígado:** lobos hepáticos com volume preservado, parênquima homogêneo discretamente hiperecoico, bordos afilados, regulares. Diafragma mantido. Grandes vasos não caracterizados. Vesícula biliar: em topografia habitual distendida por conteúdo anecóico sem sedimentos, paredes normoespessas.

Sistema gastrointestinal:

**Estômago:** em topografia habitual distendido por conteúdo gasoso, motilidade preservada, paredes com estratificação e espessura mantidas.

**Pâncreas:** não caracterizado.

**Alças Intestinais:** segmentos intestinais com conteúdo gasoso com paredes preservadas

**Observações:**

Ausência de líquido livre

## IMPRESSÃO SONOGRÁFICA:

Discreta aletração da ecogenicidade renal esquerda porem morfologia renal preservada.  
Presença de auemnto de volume focal e intrinseco em corpo epslenico a esclarecer.



  
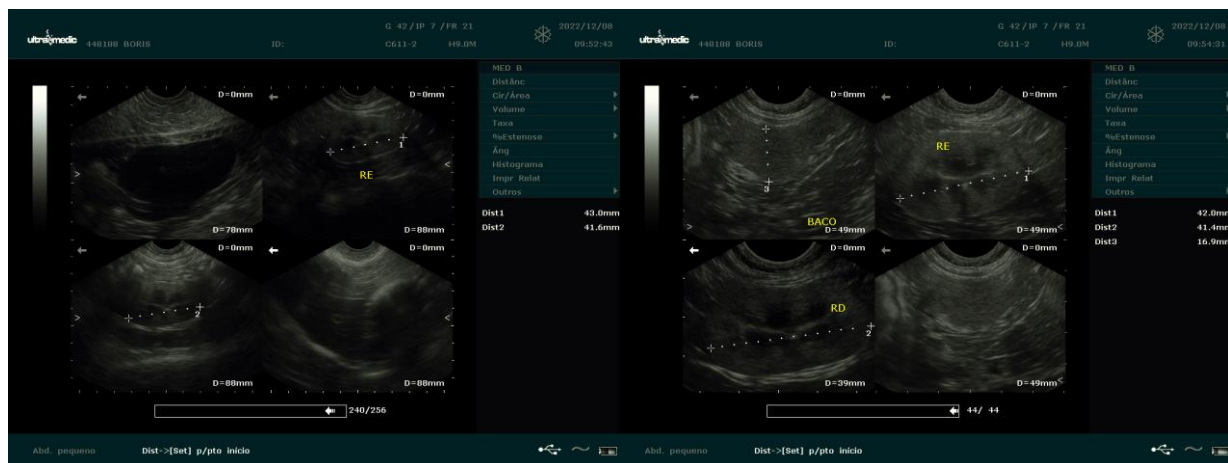

Dra. PAULA NOGUEIRA CUNHA  
MV CLINICA GERAL - APERFEIÇOAMENTO ULTRA-SONOGRAFIA  
CRMV 13618-SP  
CPF 122.038.818-10