



HOSPITAL VETERINÁRIO DA ANCLIVEPA-SP

DATA: 15/03/2023

PACIENTE: CHARLOTE / VALERIA (510971)

RELATÓRIO ULTRASONOGRÁFICO

Bexiga: com distensão adequada, conteúdo anecoico sem debris sem sedimentos paredes normoespessas (0,38cm, uretra caudal preservada).

Rins e Ureteres: RD 3,25cm / RE 3,10cm, contornos definidos, parênquima homogêneo normoecóico, proporção e distinção cortico medular mantida, sistema pielocalicial mantido.

Baço: em topografia habitual, contornos definidos, dimensões mantidas, parênquima homogêneo e normoecóico, vasos preservados.

Fígado: em topografia habitual, lobos hepáticos preservados, bordos afilados, parênquima homogêneo normoecóico. Vasos preservados. Ductos intra-hepáticos não caracterizados. Vesícula biliar com leve distensão preenchida por conteúdo anecoico sem sedimentos, paredes normoespessas e regulares. Ducto biliar não caracterizado.

Estômago: em topografia habitual, leve distensão por conteúdo gasoso, paredes normoespessas e regulares, estratificação e motilidade mantida. **Piloro** não caracterizado. **Pâncreas:** não caracterizado.

Alças Intestinais: segmentos intestinais passíveis de avaliação com parâmetros ultrassonográficos dentro da normalidade. Adrenais: não caracterizadas

Útero e Ovários: OSH

Observações:

Ausência de líquido livre

Linfonodos não caracterizados.


Dra. PAULA NOGUEIRA CUNHA
MV CLINICA GERAL - APERFEIÇOAMENTO ULTRA-SONOGRAFIA
CRMV 13618-SP
CPF 122.038.818-10

IMPRESSÃO SONOGRÁFICA:

Varredura abdominal com parâmetros ultrassonográficos preservados.



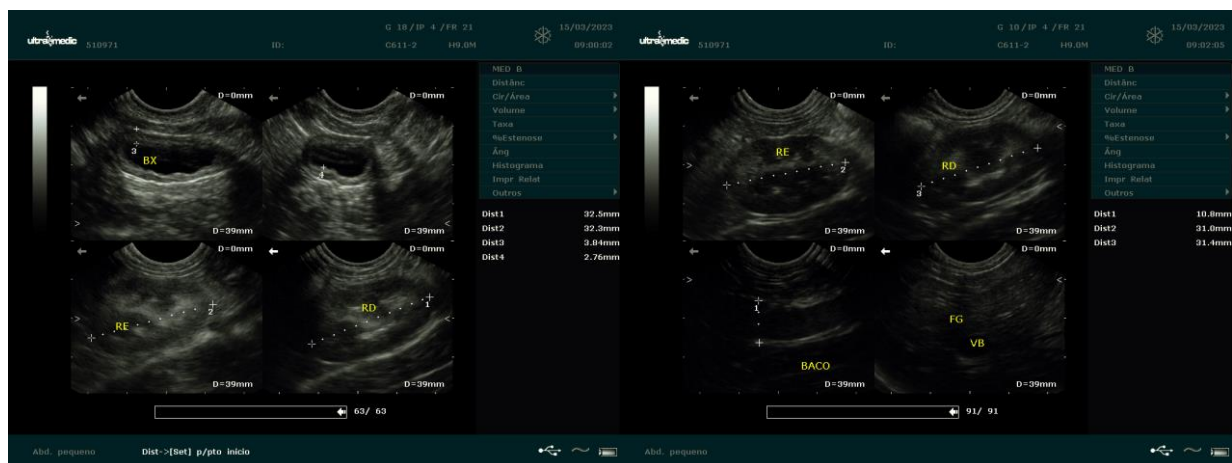

Dra. PAULA NOGUEIRA CUNHA
MV CLINICA GERAL - APERFEIÇOAMENTO ULTRA-SONOGRAFIA
CRMV 13618-SP
CPF 122.038.818-10