



HOSPITAL VETERINÁRIO DA ANCLIVEPA-SP

DATA: 22/03/2023

PACIENTE: AISHA / SUELI (524448)

RELATÓRIO ULTRASONOGRÁFICO

Bexiga: grande repleção, distendida por conteúdo anecoico sem debris sem sedimentos, paredes preservadas com espessura mantida, estratificação mantida, trígono preservado, uretra caudal preservada.

Rins e Ureteres: Em sua topografia habitual, dimensões preservadas, contornos definidos, parênquima homogêneo normoecóico, proporção e distinção cortico medular mantida, sistema pielocalicial mantido. Ausência de mineralizações ou litíases. Ureteres não caracterizados.

Baço: em topografia habitual, contornos definidos, dimensões preservadas (1,0cm), parênquima homogêneo e normoecóico, vasos preservados.

Fígado: em topografia habitual, lobos hepáticos com parênquima homogêneo normoecóico, bordos afilados, regulares. Vasos preservados. Ductos intra-hepáticos não caracterizados. **Vesícula biliar** com repleção adequada preenchida por conteúdo anecoico sem sedimentos, paredes normoespessas e regulares. Ducto biliar não caracterizado.

Estômago: em topografia habitual, distendido por conteúdo padrão gasoso / mucoide, paredes normoespessas regulares, estratificação e motilidade mantida. **Piloro** não caracterizado.

Pâncreas: não caracterizado.

Alças Intestinais: alças intestinais passíveis de avaliação apresentam paredes normoespessas, esterificação mantida, sem conteúdo luminal motilidade preservada.

Útero: cornos uterinos caracterizados com aspecto tubular heterogêneo com endométrio espesso com áreas anecoicas dispersas pelo parênquima. CNUTD 0,92cm e CNUTE 0,90cm. **Ovários:** caracterizados policísticos sendo que o direito possui aumento expressivo com deslocamento de sua posição e múltiplos cistos deformando o parênquima OVD 3,0cm x 2,0cm e OVE 2,0cm x 1,0cm

Observações:

Ausência de líquido livre

IMPRESSÃO ULTRASSONOGRÁFICA:

Hiperplasia endometrial cística

Ovários policísticos sendo eu o direito tem aumento expressivo com deslocamento de sua posição e múltiplos cistos dispersos pelo parênquima.



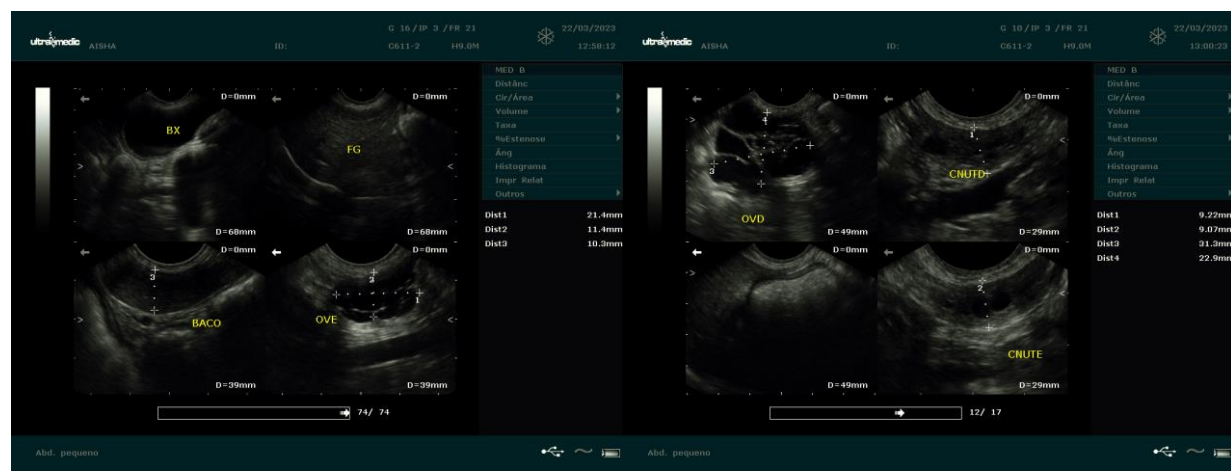

Dra. PAULA NOGUEIRA CUNHA
MV CLINICA GERAL - APERFEIÇOAMENTO ULTRA-SONOGRAFIA
CRMV 13618-SP
CPF 122.038.818-10