



HOSPITAL VETERINÁRIO DA ANCLIVEPA-SP

DATA: 12/01/2023

PACIENTE: JADE /SANDRA (481197)

RELATÓRIO ULTRASONOGRÁFICO

RELATÓRIO ULTRASONOGRÁFICO

Bexiga: em topografia habitual, com pequena distensão, volume não mensurado, conteúdo anecoico com quantidade moderada de sedimento ecogênico denso acumulado em parede dorsal, parede ventral discretamente espessada (0,29cm) regulares, uretra caudal mantida.

Rins e Uteres: RE 2,89cm / RD 2,98cm. Ambos com parênquima homogêneo normoecóico, com contornos definidos, distinção e da proporção cortico medular mantida, sistema pielocalicial mantido, ausência de mineralizações. Ureter não caracterizado.

Baço: em topografia habitual, dimensões mantidas, parênquima homogêneo normoecóico, vasos preservados.

Fígado: lobos hepáticos com volume mantido, parênquima homogêneo normoecóico, bordos afilados regulares. Diafragma mantido. Grandes vasos preservados. Vesícula biliar: em topografia habitual com distensão moderada conteúdo hipoecóico, paredes normoespessas. Ductos intra-hepáticos não caracterizados. Ducto biliar comum caracterizado dilatado.

Sistema gastrointestinal:

Estômago: em topografia habitual, distendido por pequeno conteúdo gasoso / pastoso, paredes normoespessas e regulares, motilidade e estratificação mantida. Pâncreas: não caracterizado. Alças Intestinais: segmentos intestinais passíveis de avaliação com parâmetros ultrassonográficos preservados.

Observações: Ausência de líquido livre.


Dra. PAULA NOGUEIRA CUNHA
MV CLÍNICA GERAL - APERFEIÇOAMENTO ULTRASSONOGRÁFIA
CRMV 13618-SP
CPF 122.038.818-10



HOSPITAL VETERINÁRIO DA ANCLIVEPA-SP

IMPRESSÃO ULTRASSONOGRÁFICA:

Cistite associada a presença de quantidade moderada de sedimento ecogênico denso acumulado em parede dorsal – coágulos?? Crescimento tecidual??




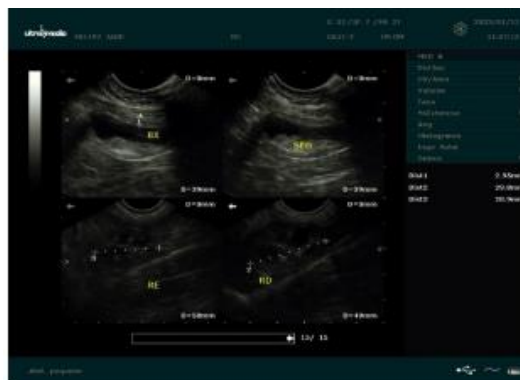

Dra. PAULA NOGUEIRA CUNHA
MV CLÍNICA GERAL - APERFEIÇOAMENTO ULTRA-SONOGRÁFIA
CRMV 13618-SP
CPF 122.038.818-10