



HOSPITAL VETERINÁRIO DA ANCLIVEPA-SP

DATA: 27/02/2023

PACIENTE: MEG/ REGIS (505010)

RELATÓRIO ULTRASONOGRÁFICO

Bexiga: moderada distensão, conteúdo anecoico sem debris, paredes normoespessas com estratificação mantida, uretra caudal preservada.

Rins e Ureteres: RE 3,84cm / RD 3,58cm, contornos definidos, parênquima grosseiro hiperecoico, leve perda da distinção e da proporção cortico medular – espessamento da cortical, sistema pielocalicial mantido. Ureteres não caracterizados.

Baço: em topografia habitual com leve aumento das dimensões (1,49cm), parênquima homogêneo normoecóico, vasos preservados.

Fígado: em topografia habitual, lobos hepáticos com volume preservado, margens afiladas. Em topografia de lobo hepático lateral direito há uma lesão focal hipoeecóica localizada em região dorsal à vesícula biliar de contornos irregulares mensurada em torno de 3,48cm X 3,14cm, possui delimitação por fina capsula. Vasos preservados. Ductos intra-hepáticos não caracterizados. Vesícula biliar com repleção moderada preenchida por conteúdo anecogênico, paredes normoespessas regulares. Ducto biliar caracterizado não caracterizado.

Estômago: em topografia habitual, leve distensão por conteúdo, paredes normoespessas com estratificação e motilidades mantidas. **Piloro** não caracterizado. **Pâncreas:** não caracterizado.

Alças Intestinais: segmentos intestinais passíveis de avaliação sem conteúdo luminal paredes finas regulares, motilidade e estratificação preservadas.

Adrenais: não caracterizadas

Observações:

Ausência de líquido livre


Dra. PAULA NOGUEIRA CUNHA
MV CLINICA GERAL - APERFEIÇOAMENTO ULTRA-SONOGRAFIA
CRMV 13618-SP
CPF 122.038.818-10

IMPRESSÃO SONOGRÁFICA:

Presença de lesão focal mensurada em torno de 3,48cm x 3,14cm, hipoeecóica delimitada por fina capsula localizada dorsal à vesícula biliar, com provável compressão do ducto biliar - abscesso?? Necrose?? Diatação de ducto intra hepático?? A esclarecer
Nefropatia bilateral – senilidade / DRC

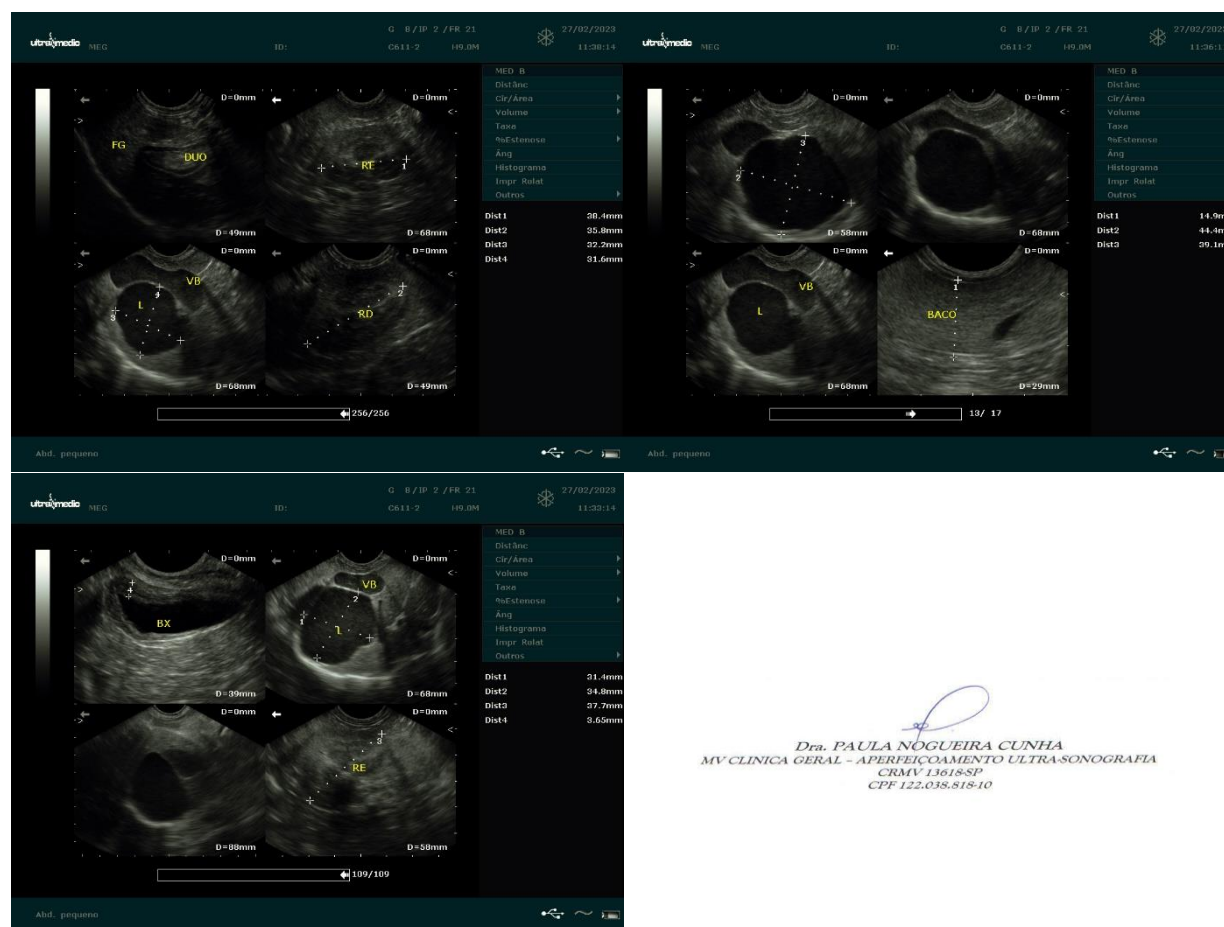

Dra. PAULA NOGUEIRA CUNHA
MV CLINICA GERAL - APERFEIÇOAMENTO ULTRA-SONOGRAFIA
CRMV 13618-SP
CPF 122.035.818-10