



HOSPITAL VETERINÁRIO DA ANCLIVEPA-SP

DATA: 21/11/2022

PACIENTE: REX / ROSELI (477878)

RELATÓRIO ULTRASSONOGRÁFICO

Bexiga: em topografia habitual, distensão moderada, conteúdo anecoico sem debris. Parede regular, uretra caudal mantida. Sem sinais de obstrução.

Rins e Ureteres: em topografia habitual. RE 5,67cm e RD 5,56cm. Rim direito com parênquima homogêneo normoecóico, contornos definidos, distinção e proporção cortico medular mantida. Sistema pielocalicial preservado. Ausência de mineralizações. Ureter preservado. Rim esquerdo com espessamento de cortical com parênquima homogêneo normoecóico,

Baço: em topografia habitual com dimensões aumentadas (2,24cm), parênquima homogêneo normoecóico, vasos preservados.

Fígado: parênquima homogêneo normoecóico, lobos hepáticos com volume mantido, bordos regulares e afilados. Diafragma mantido. Grandes vasos preservados.

Vesícula biliar: em topografia habitual distensão leve, paredes normoespessas regulares. Ductos intra-hepáticos não caracterizados. Ducto biliar não caracterizado.

Sistema gastrointestinal:

Estômago: topografia habitual, distensão leve por conteúdo gasoso, paredes normoespessas, motilidade preservada, piloro não caracterizado

Pâncreas: não caracterizado.

Alças Intestinais: segmentos passíveis de varredura com parâmetros ultrassonográficos preservados.

Próstata: parênquima homogêneo hipoecóico, formato arredondado, dimensões 3,63cm x 3,47cm x 3,82cm, presença de área focal de mineralização do parênquima mensurada em torno de 0,93cm.

Testículos: esquerdo em topografia habitual com parâmetros preservados. Direito ectópico em região pré escrotal encapsulado na lateral esquerda no terço caudal de osso peniano.

Observações:

Ausência de líquido livre


Dra. PAULA NOGUEIRA CUNHA
MV CLÍNICA GERAL - APERFEIÇOAMENTO ULTRA-SONOGRAFIA
CRMV 13618-SP
CPF 122.038.818-10

IMPRESSÃO SONOGRÁFICA:

Prostatite congestiva com mineralização focal de parênquima - sugestivo de neoplasia prostática

Testículo ectópico em região próxima de osso peniano – terço final na lateral direita

Esplenomegalia acentuada

Linfonodo inguinal superficial reativo.



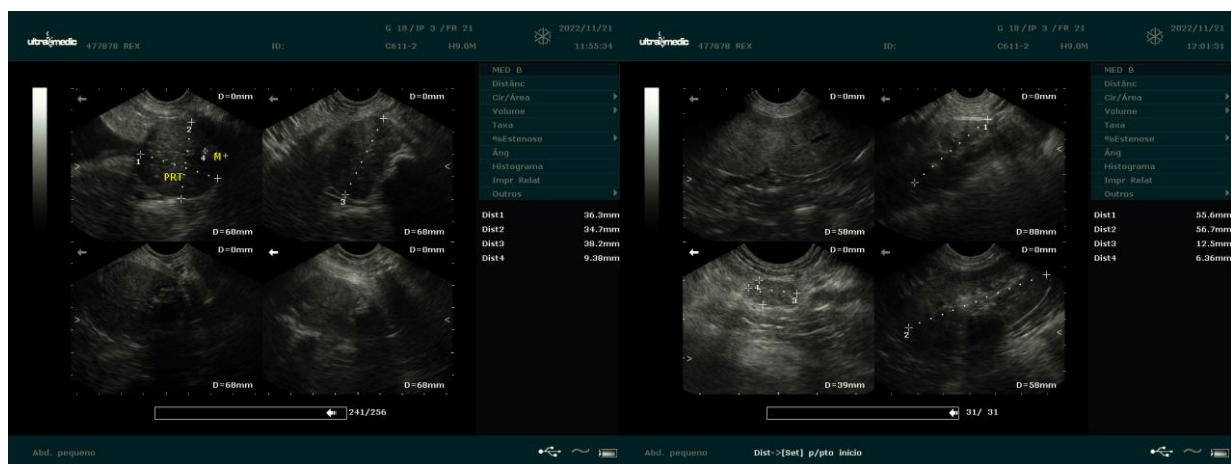

Dra. PAULA NOGUEIRA CUNHA
 MV CLINICA GERAL - APERFEIÇOAMENTO ULTRA-SONOGRAFIA
 CRMV 13618/SP
 CPF 122.038.818-10