



HOSPITAL VETERINÁRIO DA ANCLIVEPA-SP

DATA: 22/03/2023

PACIENTE: PLUTAO / PAULO (524253)

RELATÓRIO ULTRASONOGRÁFICO

Bexiga: moderada repleção, distendida por conteúdo anecoico com debris com sedimentos hiperecóicos acumulados em parede dorsal, paredes preservadas com espessura mantida, estratificação mantida, trígono preservado, uretra caudal preservada.

Rins e Ureteres: Em sua topografia habitual, dimensões preservadas (RD 4,0cm / RE 3,16cm) , contornos definidos, parênquima homogêneo normoecóico, distinção e proporção cortico medular mantida, sistema pielocalicial mantido. Ausência de mineralizações ou litíases. Ureteres não caracterizados.

Baço: em topografia habitual, contornos definidos, dimensões preservadas (0,79cm), parênquima homogêneo e normoecóico, vasos preservados.

Fígado: em topografia habitual, lobos hepáticos com parênquima homogêneo hiperecoico, bordos arredondados, regulares. Vasos preservados. Ductos intra-hepáticos não caracterizados. **Vesícula biliar** com repleção adequada preenchida por conteúdo anecoico sem sedimentos, paredes normoespessas e regulares. Ducto biliar não caracterizado.

Estômago: em topografia habitual, distendido por conteúdo padrão gasoso / mucoide, paredes normoespessas regulares, estratificação e motilidade mantida. **Píloro** não caracterizado.

Pâncreas: não caracterizado.

Alças Intestinais: alças intestinais passíveis de avaliação apresentam paredes normoespessas, esterificação mantida, sem conteúdo luminal motilidade preservada.

Observações:

Ausência de líquido livre

IMPRESSÃO ULTRASSONOGRÁFICA:

Cistite associada a acúmulo de sedimento hiperecoico em parede dorsal.



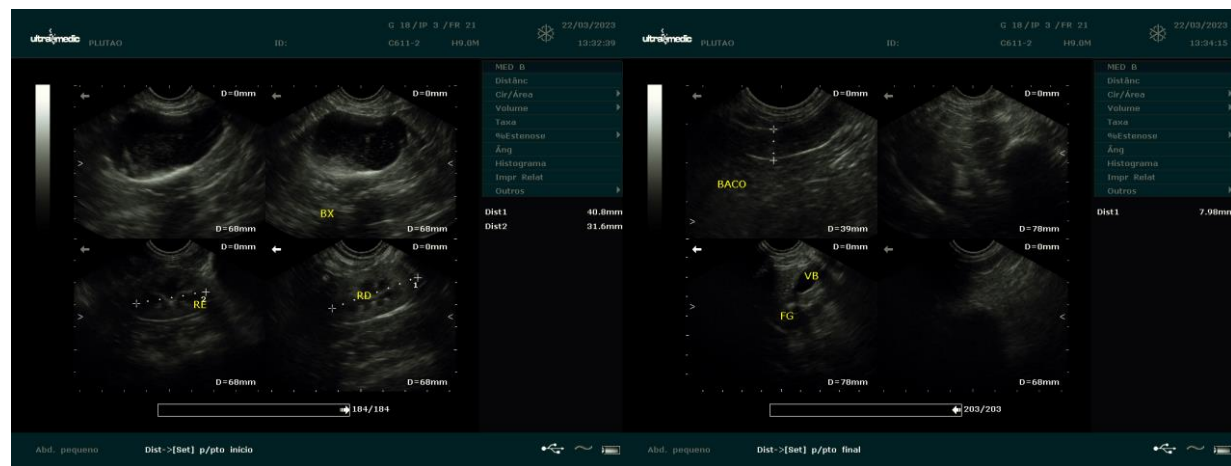

Dra. PAULA NOGUEIRA CUNHA
 MV CLINICA GERAL - APERFEIÇOAMENTO ULTRA-SONOGRAFIA
 CRMV 13618-SP
 CPF 122.038.818-10