

DATA: 12/01/2023  
PACIENTE: KIARA /PEDRO (491642)

## RELATÓRIO ULTRASSONOGRÁFICO

segundo exame ultrassonográfico – Gestação tópica em fase mediana do desenvolvimento.

- Crânio fetal caracterizado - mensurado em torno de 2,13cm, coluna total caracterizada, tórax caracterizado com diferenciação entre tórax e abdômen, pulmão ecogênico, abdômen fetal preservado – organogênese em andamento, fígado hipoeecóico, vasos caracterizados, estômago e bexiga repletos no momento do exame. Membros torácicos e pélvicos caracterizados.
- Câmara Cardíaca presente preservada com batimentos cardíacos em torno de 216bpm.

Idade gestacional aproximada de 52 dias (margem de erro de 2 dias).

Gestação não viável de um feto no corno uterino direito e gestação viável de 2 a 3 fetos. Provável parto em 20/01/2023.



  
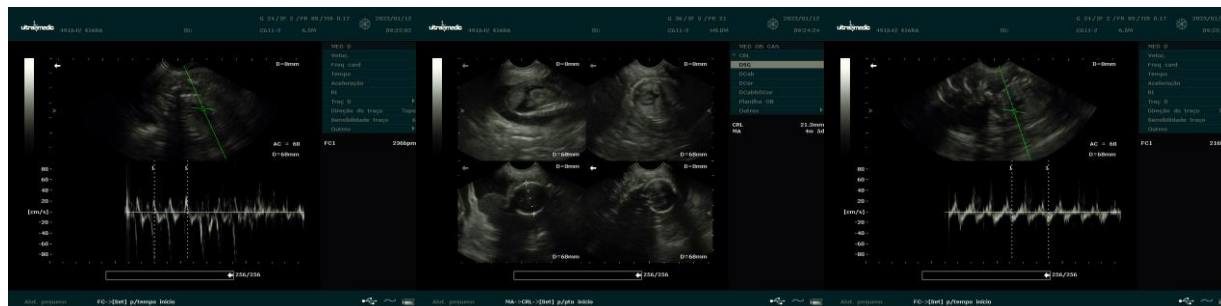

Dra. PAULA NOGUEIRA CUNHA  
MV CLINICA GERAL - APERFEIÇOAMENTO ULTRASSONOGRAFIA  
CRMV 13618-SP  
CPF 122.038.818-10