



HOSPITAL VETERINÁRIO DA ANCLIVEPA-SP

DATA: 23/12/2022

PACIENTE: PEQUENO / PATRICIA (484414)

RELATÓRIO ULTRASSONOGRÁFICO

Bexiga: pouco distendida, conteúdo anecoico sem debris sem sedimentos, paredes difusamente e severamente espessadas com perda da estratificação (0,56cm a 0,70cm), trígono preservado.

Rins e Ureteres: RE 3,89cm / RD 4,14cm, contornos definidos, parênquima homogêneo normoecóico, proporção e distinção cortico medular mantida, sistema pielocalicial mantido. Ausência de mineralizações ou litíases. Ureteres não caracterizados.

Baço: dimensões mantidas (0,90cm), contornos definidos, parênquima homogêneo normoecóico, vasos preservados.

Fígado: em topografia habitual, lobos hepáticos com volume mantido, contorno regulares, parênquima homogêneo normoecóico, bordos arredondados, regulares. Vasos preservados. Ductos intra-hepáticos não caracterizados.

Vesícula biliar com repleção adequada preenchida por conteúdo anecóico com discreta quantidade de sedimentos ecogênicos em suspensão, paredes normoespessas regulares. Ducto biliar não caracterizado.

Sistema gastrointestinal:

Estômago: em topografia habitual distendido por conteúdo padrão alimentar, paredes normoespessas estratificação e motilidade mantida.

Pâncreas: não caracterizado.

Alças Intestinais: segmentos intestinais com parâmetros ultrassonográficos preservados.

Observações:

Ausência de líquido livre.

Linfonodos não caracterizados.


Dra. PAULA NOGUEIRA CUNHA
MV CLINICA GERAL - APERFEIÇOAMENTO ULTRA-SONOGRAFIA
CRMV 136188SP
CPF 122.038.818-10

IMPRESSÃO SONOGRÁFICA:

Cistite severa e difusa com perda da estratificação – processo inflamatório crônico / neoplasia?



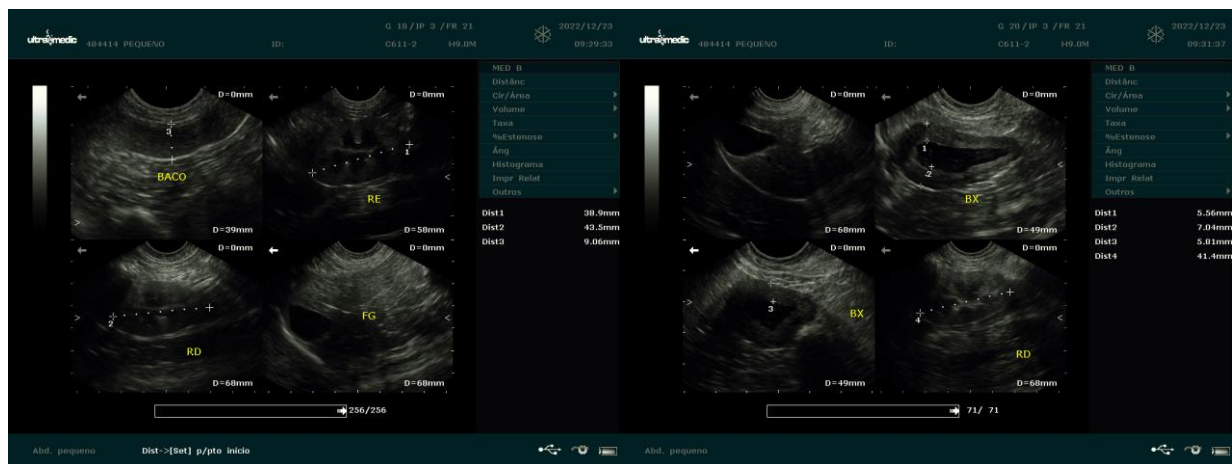

Dra. PAULA NOGUEIRA CUNHA
 MV CLINICA GERAL - APERFEIÇOAMENTO ULTRA-SONOGRAFIA
 CRMV 13618-SP
 CPF 122.038.818-10