



# HOSPITAL VETERINÁRIO DA ANCLIVEPA-SP

DATA: 19/01/2023

PACIENTE: BILLY/NIVALDO (502275)

## RELATÓRIO ULTRASSONOGRÁFICO

**Bexiga:** em topografia habitual, com mínima distensão, conteúdo anecoico sem debris, paredes normoespessas regulares, uretra caudal mantida.

**Rins e Ureteres:** RE 4,12cm / RD 4,14cm. Rins com parênquima grosseiro hiperecoico, contornos pouco definidos, há perda acentuada da distinção e da proporção cortico medular - espessamento da cortical e diminuição da medular, sistema pielocalicial preservada, presença de mineralizações em recessos renais. Ureter não caracterizado.

**Baço:** em topografia habitual, dimensões mantidas (1,47cm) parênquima homogêneo normoecóico, vasos preservados.

**Fígado:** lobos hepáticos com leve aumento do volume, parênquima homogêneo normoecóico, bordos arredondados regulares. Diafragma mantido. Grandes vasos preservados. Vesícula biliar: em topografia habitual com distensão moderada conteúdo anecoico com sedimentos ecogênicos flutuantes, paredes normoespessas. Ductos intra-hepáticos não caracterizados. Ducto biliar comum não caracterizado.

**Sistema gastrointestinal:** Estômago: em topografia habitual distendido por conteúdo gasoso / alimentar. Motilidade, estratificação mantidas, paredes normoespessas (0,33cm). Pâncreas: não caracterizado.

**Alças Intestinais:** segmentos intestinais com parâmetros ultrassonográficos preservados.

**Próstata:** inserida em região perianal esquerda – parênquima heterogêneo contornos mal definidos, dimensões 3,31cm x 4,0cm x 3,36cm, uretra prostática preservada

**Testículos:** parâmetro preservados.

**Região perianal esquerda:** Próstata.

**Observações:** Ausência de líquido livre.

  
Dra. PAULA NOGUEIRA CUNHA  
MV CLINICA GERAL - APERFEIÇOAMENTO ULTRA-SONOGRAFIA  
CRMV 13618-SP  
CPF 122.038.818-10

## IMPRESSÃO ULTRASSONOGRÁFICA:

Nefropatia bilateral – DRC??

Hernia perianal esquerda – conteúdo Próstata a qual possui alterações sugestivas de prostatite.

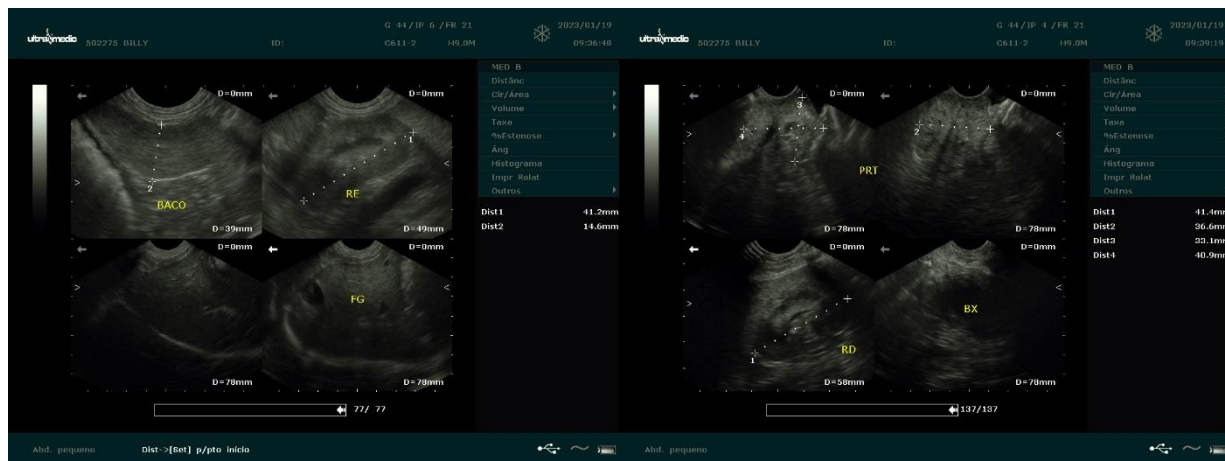

*Dra. PAULA NOGUEIRA CUNHA*  
MV CLINICA GERAL - APERFEIÇOAMENTO ULTRA-SONOGRAFIA  
CRMV 13618-SP  
CPF 122.038.818-10