



HOSPITAL VETERINÁRIO DA ANCLIVEPA-SP

DATA: 23/03/2023

PACIENTE: PANDORA/ MILTON (520232)

RELATÓRIO ULTRASSONOGRÁFICO

Bexiga: em topografia habitual, com moderada distensão, conteúdo anecoico sem sedimentos, paredes normoespessas regulares, uretra caudal mantida.

Rins e Ureteres: RE 5,53cm / RD 6,2cm. Rins com parênquima homogêneo normoecóico, contornos definidos, distinção e proporção cortico medular mantida, sistema pielocalicial preservado, ausência de mineralizações. Ureter não caracterizado.

Baço: em topografia habitual, dimensões preservadas (1,94cm) parênquima homogêneo normoecóico, vasos preservados.

Fígado: lobos hepáticos com volume mantido, parênquima grosseiro hiperecoico, bordos arredondados regulares. Diafragma mantido. Grandes vasos preservados. **Vesícula biliar:** em topografia habitual com distensão moderada conteúdo anecoico sem sedimentos, paredes normoespessas. Ductos intra-hepáticos não caracterizados. Ducto biliar comum não caracterizado.

Estômago: em topografia habitual distendido por conteúdo gasoso. paredes normoespessas com estratificação e motilidades mantidas. **Pâncreas:** não caracterizado. **Alças Intestinais:** segmentos intestinais com parâmetros ultrassonográficos preservados.

Útero: cornos uterinos não caracterizados – excesso de fezes em alças intestinais

Ovários: não caracterizados – sem janela acústica para avaliação.

Adrenais: não caracterizadas.

Observações:

Ausência de líquido livre

Linfonodos não caracterizados


Dra. PAULA NOGUEIRA CUNHA
MV CLINICA GERAL - APERFEIÇOAMENTO ULTRASSONOGRAFIA
CRMV 13618-SP
CPF 122.038.818-10

IMPRESSÃO SONOGRÁFICA:

Varredura abdominal com parâmetros preservados até o presente momento.



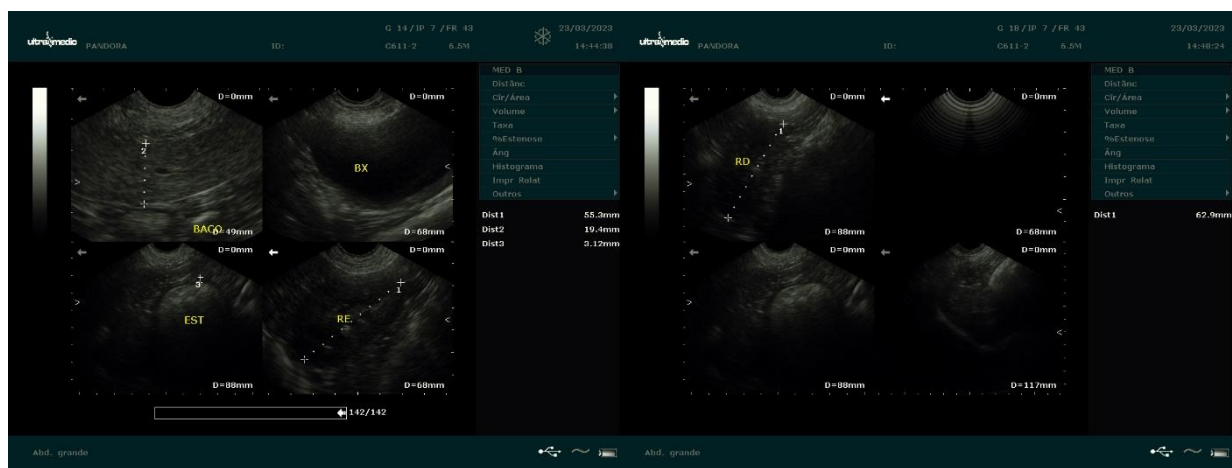

Dra. PAULA NOGUEIRA CUNHA
MV CLINICA GERAL - APERFEIÇOAMENTO ULTRA-SONOGRAFIA
CRMV 13618-SP
CPF 122.038.818-10