



HOSPITAL VETERINÁRIO DA ANCLIVEPA-SP

DATA: 09/11/2022

PACIENTE: BRUCE WILLIS/ MARIA (462020)

RELATÓRIO ULTRASONOGRÁFICO

Bexiga: em topografia não habitual, deslocada para a região perianal esquerda.

Rins e Ureteres: em topografia habitual, RE 8,1cm / RD 5,36cm. Parênquima homogêneo normoecóico, contornos regulares, distinção e proporção cortico medular mantida, sistema pielocalicial discretamente dilatado. Ureteres dilatados - direito 0,82cm e esquerdo 0,93cm.

Baço: em topografia habitual, dimensões aumentadas (2,4cm). Parênquima grosseiro com múltiplos pontos hipoecóicos dispersos pelo parênquima. Vasos preservados

Fígado: parênquima homogêneo normoecóico, lobos hepáticos preservados. Diafragma mantido. Grandes vasos preservados.

Vesícula biliar: em topografia habitual com repleção adequada por conteúdo anecóico. Ductos intra-hepáticos não caracterizados. Ducto biliar comum não caracterizado.

Sistema gastrointestinal:

Estômago: em topografia habitual, contraído sem conteúdo, paredes normoespessas, estratificação mantida, motilidade mantida. Piloro caracterizado preservado.

Pâncreas: não caracterizado.

Alças Intestinais: segmentos intestinais passíveis de avaliação com parâmetros preservados

Observações:

Ausência de líquido livre

Linfonodos não caracterizados.

Aumento de volume perianal bilateral - no lado esquerdo encontrada bexiga e no lado direito há conteúdo denso com alta impedância – produzindo sombra acústica que impediu a avaliação.


Dra. PAULA NOGUEIRA CUNHA
MV CLINICA GERAL - APERFEIÇOAMENTO ULTRA-SONOGRAFIA
CRMV 13618-SP
CPF 122.038.818-10

IMPRESSÃO SONOGRÁFICA:

Esplenomegalia acentuada

Hernia perianal bilateral – conteúdo do lado esquerdo: bexiga / conteúdo do lado direito: grande interferência por sombra acústica forte – sem possibilidade de avaliar

Rins com dilatação discreta do sistema pielocalicial porém com dilatação acentuada de ureteres – obstrução por compressão externa (bexiga deslocada e fletida para a hernia)

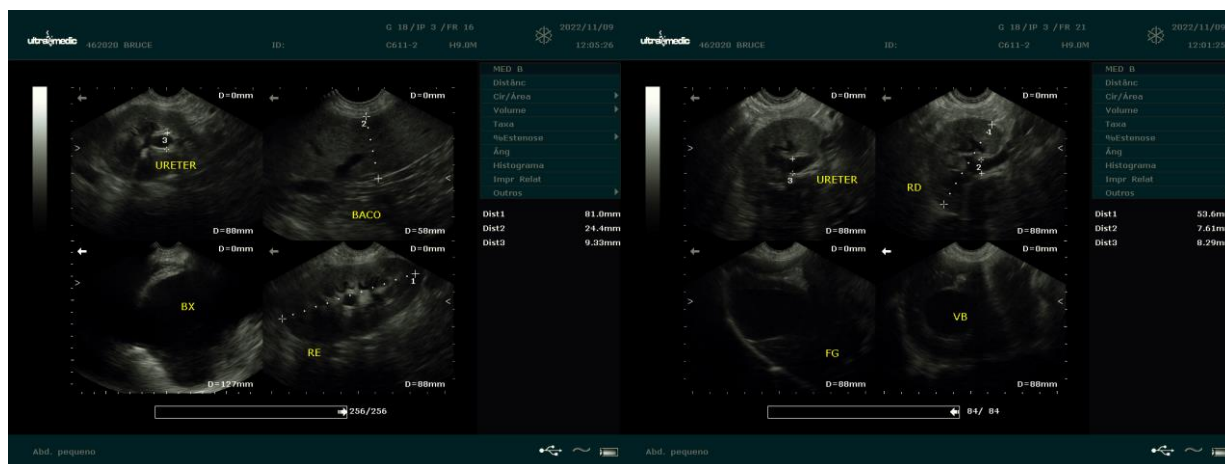

Dra. PAULA NOGUEIRA CUNHA
MV CLINICA GERAL - APERFEIÇOAMENTO ULTRA-SONOGRAFIA
CRMV 13618-SP
CPF 122.038.818-10