



HOSPITAL VETERINÁRIO DA ANCLIVEPA-SP

DATA: 30/03/2023

PACIENTE: FOFUXO / MARIA (472037)

RELATÓRIO ULTRASONOGRÁFICO

Bexiga: moderada distensão, conteúdo anecoico sem sedimentos sem debris. Paredes normoespessas regulares, trígono mantido. Uretra caudal não caracterizada.

Rins e Ureteres: RE 5,12cm / RD 4,60cm em topografia habitual. Tanto rim direito quanto esquerdo apresentam contornos pouco definidos, parênquima grosseiro hiperecoico, perda da distinção e da proporção cortico medular, sistema pielocalicial pouco definido, ausência de mineralizações. Ureter não caracterizado.

Baço: em topografia habitual aumento intrínseco do parênquima em região visceral, neoformação isoecoica ao parênquima mensurada em torno de 4,0cm x 3,50cm, vasos preservados.

Fígado: lobos hepáticos com parênquima grosseiro normoecóico com volume preservado, margens afiladas regulares. Diafragma mantido, vasos preservados. Vesícula biliar: pouco distendida preenchida por conteúdo anecoico sem sedimentos. Ducto comum preservado.

Estômago: distendido por pequena quantidade de conteúdo gasoso, paredes preservadas, estratificação motilidade mantida. **Pâncreas:** não caracterizado

Alças Intestinais: segmentos intestinais passíveis de avaliação com parâmetros preservados.

Observações:

Ausência de líquido livre.

Linfonodos não caracterizados.


Dra. PAULA NOGUEIRA CUNHA
MV CLINICA GERAL - APERFEIÇOAMENTO ULTRASONOGRAFIA
CRMV 13618-SP
CPF 122.038.818-10

IMPRESSÃO SONOGRÁFICA:

Neoformação intrínseca ao parênquima esplênico localizada em região visceral de corpo esplênico mensurada em torno de 4,0cm x 3,50cm.

Nefropatia bilateral – DRC?? Senilidade??



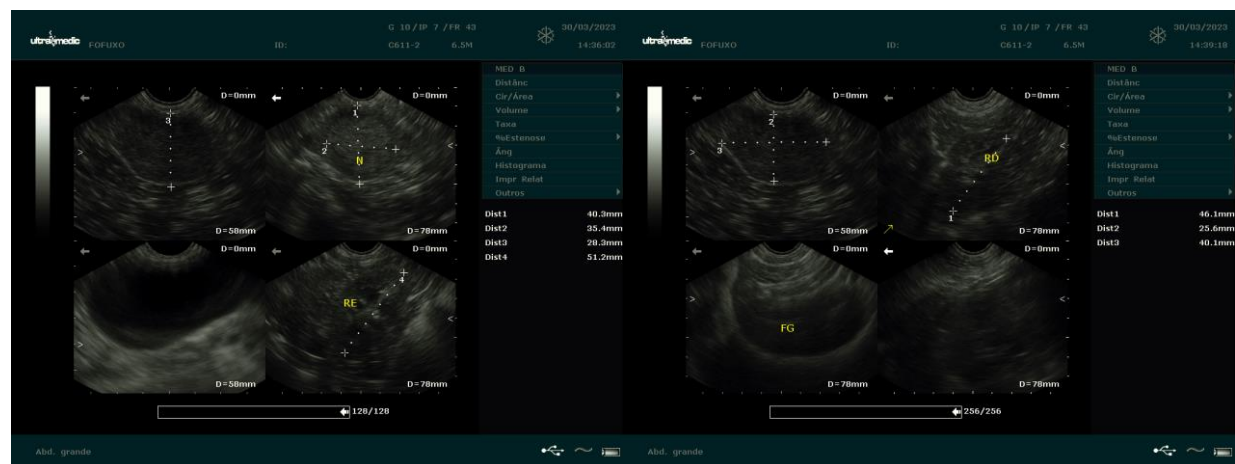

Dra. PAULA NOGUEIRA CUNHA
 MV CLÍNICA GERAL - APERFEIÇOAMENTO ULTRA-SONOGRAFIA
 CRMV 13618-SP
 CPF 122.038.818-10