



HOSPITAL VETERINÁRIO DA ANCLIVEPA-SP

DATA: 08/02/2023

PACIENTE: CINDY / LUIZ (504786)

RELATÓRIO ULTRASSONOGRÁFICO

Bexiga: com moderada distensão, conteúdo anecoico sem sedimentos, paredes normoespessas, uretra caudal preservada, sem sinais de obstrução.

Rins e Ureteres: dimensões preservadas RE 3,31cm / RD 3,41cm. Contornos definidos, parênquima grosseiro normoecóico, boa distinção cortico medular e leve perda da proporção cortico medular com leve espessamento da cortical em ambos, sistema pielocalicial caracterizado com parâmetros preservados porém com múltiplas mineralizações tanto em recessos quanto em junção cortico medular – mensuradas em torno de 0,30cm. Ureteres não caracterizados.

Baço: em topografia habitual, contornos definidos, capsulas preservadas, parênquima grosseiro normoecóico, dimensões levemente aumentadas (1,40cm), vasos preservados.

Fígado: em topografia habitual, lobos hepáticos com volume mantido, parênquima homogêneo normoecóico, margens afiladas. Vasos preservados. Ductos intra-hepáticos não caracterizados. Vesícula biliar com repleção mínima, conteúdo anecoico, paredes normoespessas regulares. Ducto biliar não caracterizado.

Estômago: em topografia habitual, leve distensão por conteúdo luminal gasoso, paredes normoespessas, esterificação e motilidade mantidas. Píloro não caracterizado.

Pâncreas: não caracterizado.

Alças Intestinais: segmentos intestinais passíveis de avaliação com parâmetros ultrassonográficos preservados. Sem conteúdo luminal

OBSERVAÇÕES:

Ausência de líquido livre.

Linfonodos não caracterizados.


Dra. PAULA NOGUEIRA CUNHA
MV CLINICA GERAL - APERFEIÇOAMENTO ULTRA-SONOGRAFIA
CRMV 13618-SP
CPF 122.038.818-10

IMPRESSAO ULTRASSONOGRÁFICA:

Nefropatia senil e mineralizações renais - bilateral.
Esplenomegalia leve.




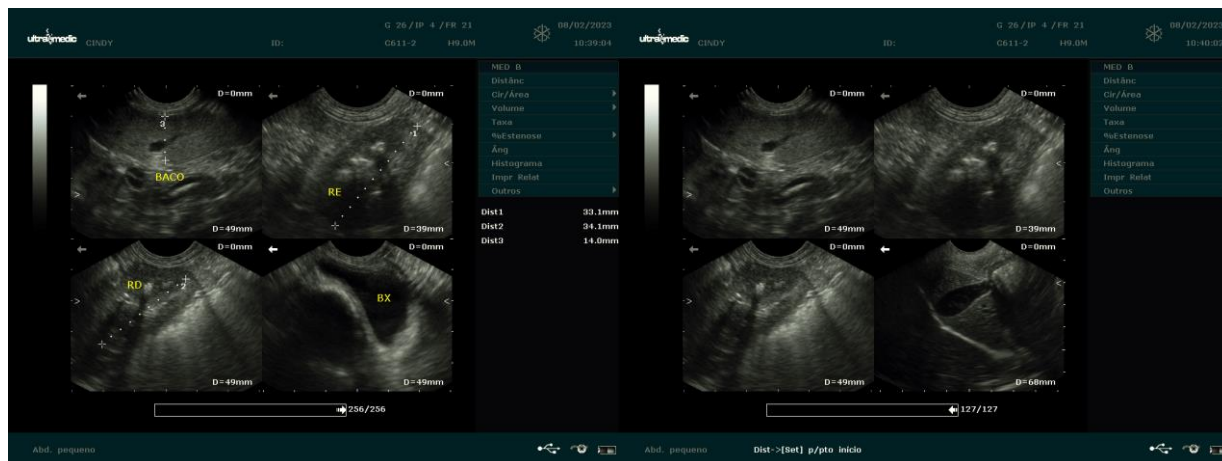

Dra. PAULA NOGUEIRA CUNHA
MV CLÍNICA GERAL - APERFEIÇOAMENTO ULTRA-SONOGRÁFIA
CRMV 13618-SP
CPF 122.038.818-10