



HOSPITAL VETERINÁRIO DA ANCLIVEPA-SP

DATA: 02/01/2023

PACIENTE: BABY / KATIA (498034)

RELATÓRIO ULTRASSONOGRÁFICO

Bexiga: distensão moderada, conteúdo anecoico sem debris, paredes normoespessas, estratificação mantida, trígono mantido. Uretra caudal não caracterizada.

Rins e Ureteres: em topografia habitual (RD 3,10cm / RE 2,35cm), contornos definidos, parênquima homogêneo normoecóico, perda da proporção e da distinção cortico medular, sistema pielocalicial discretamente dilatado no rim direito. Ureteres não caracterizados.

Baço: em topografia habitual com dimensões mantidas (0,75cm), com parênquima homogêneo normoecóico, vasos preservados.

Fígado: parênquima homogêneo normoecóico, volume mantido, bordos regulares. Diafragma mantido, vasos preservados. **Vesícula biliar:** distendida por conteúdo hiperecoico denso sem mobilidade, paredes preservadas, ducto comum não caracterizado.

Sistema gastrointestinal:

Estômago: em topografia habitual, distendido por quantidade moderada de conteúdo alimentar / gasoso, paredes normoespessas regulares com estratificação e motilidade mantida.

Pâncreas: não caracterizado.

Alças Intestinais: segmentos intestinais passíveis de avaliação com parâmetros ultrassonográficos preservados, lúmen com conteúdo fecal. Sem sinais de obstrução.

Próstata: em topografia habitual com aumento de volume com parênquima grosseiro hiperecoico, uretra prostática mantida

Testículos: caracterizados com parâmetros preservados.

Observações:

Ausência de líquido livre

Linfonodos caracterizados e reativos.


Dra. PAULA NOGUEIRA CUNHA
MV CLINICA GERAL - APERFEIÇOAMENTO ULTRA-SONOGRAFIA
CRMV 13618-SP
CPF 122.038.818-10

IMPRESSÃO ULTRASSONOGRÁFICA:

Colecistite

Nefropatia bilateral

Hiperplasia prostática



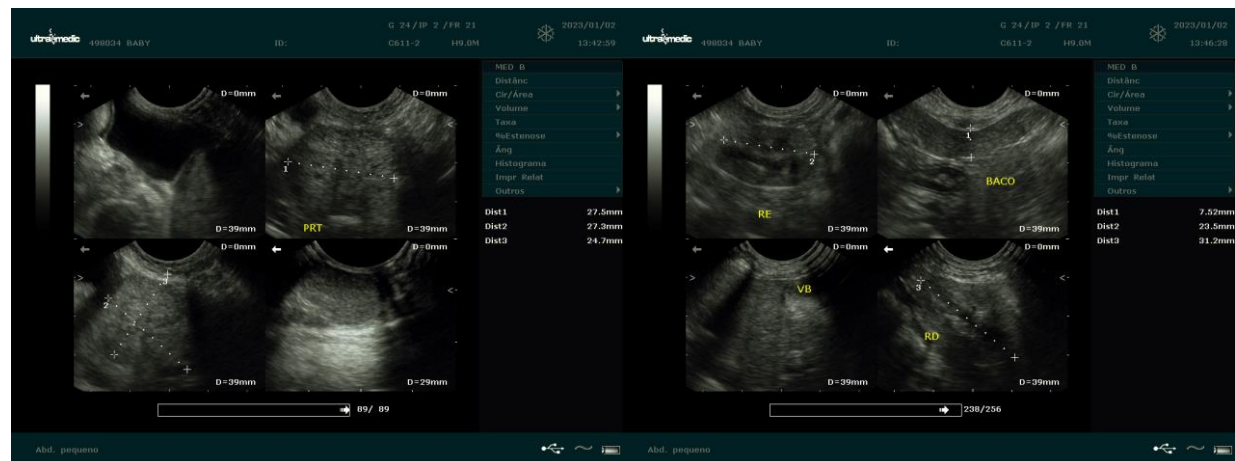

Dra. PAULA NOGUEIRA CUNHA
MV CLÍNICA GERAL - APERFEIÇOAMENTO ULTRA-SONOGRAFIA
CRMV 13618/SP
CPF 122.038.818-10