



HOSPITAL VETERINÁRIO DA ANCLIVEPA-SP

DATA: 20/02/2023

PACIENTE: POLLY / JOSÉ (512450)

RELATÓRIO ULTRASSONOGRÁFICO

Bexiga: moderada distensão, conteúdo anecoico sem debris celulares sem sedimentos, paredes normoespessas estratificação mantida, uretra caudal preservada, sem sinais de obstrução.

Rins e Ureteres: RD 3,18cm / RE 3,24cm, com contornos definidos, parênquima homogêneo normoecóico distinção e proporção cortico medular mantida, sistema pielocalicial preservado. Ausência de mineralizações. Ureteres preservados.

Baço: em topografia habitual com parênquima homogêneo normoecóico com dimensões mantidas (1,5cm), hilo esplênico preservado.

Fígado: em topografia habitual, lobos hepáticos com volume mantido, parênquima homogêneo normoecóico, margens regulares. Vasos preservados. Ductos intra-hepáticos não caracterizados. Vesícula biliar com pequena distensão e conteúdo anecoico, paredes normoespessas normoecoica. Ducto biliar não caracterizado.

Estômago: distendido por pequena quantidade de conteúdo gasoso, paredes preservadas, estratificação e motilidade mantida. Píloro não caracterizado. Pâncreas não caracterizado.

Alças Intestinais: segmentos intestinais passíveis de avaliação com parâmetros ultrassonográficos preservados.

Observações:

Ausência de líquido livre.

Linfonodos não caracterizados.


Dra. PAULA NOGUEIRA CUNHA
MV CLINICA GERAL - APERFEIÇOAMENTO ULTRA-SONOGRAFIA
CRMV 13618-SP
CPF 122.038.818-10

IMPRESSÃO ULTRASSONOGRÁFICA:

Varredura abdominal com parâmetros ultrassonográficos preservados.



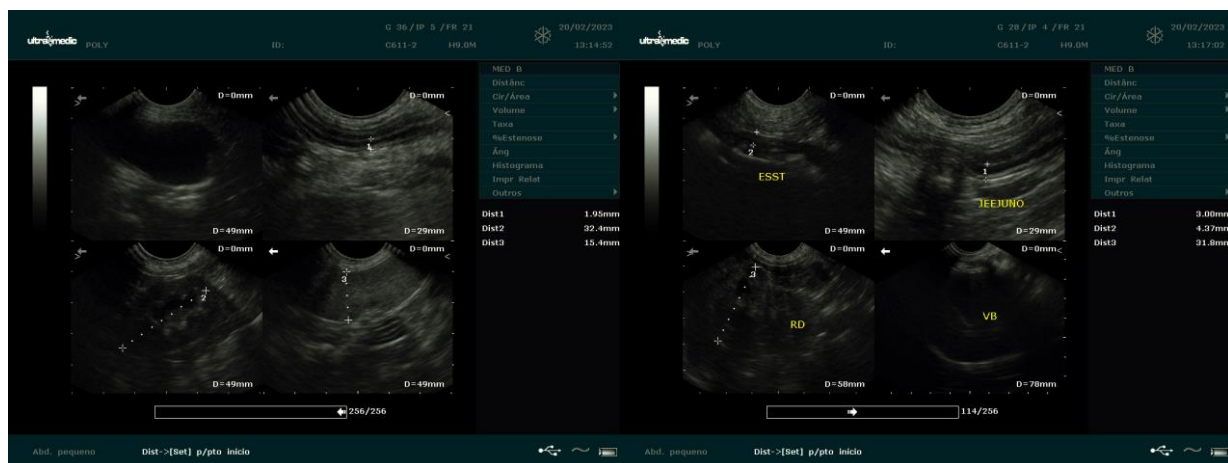

Dra. PAULA NOGUEIRA CUNHA
 MV CLINICA GERAL - APERFEIÇOAMENTO ULTRA-SONOGRAFIA
 CRMV 13618-SP
 CPF 122.038.818-10