



# HOSPITAL VETERINÁRIO DA ANCLIVEPA-SP

DATA: 22/03/2023

PACIENTE: NINO/ ICLERISTON (524181)

## RELATÓRIO ULTRASONOGRÁFICO

**Bexiga:** grande distensão, conteúdo anecoico com discreta quantidade de debris filamentosos e mucoides em suspensão, paredes normoespessas, estratificação mantida, trígono preservado. Sem sinais de obstrução.

**Rins e Ureteres:** RE 3,8cm / RD 3,75cm. Contornos definidos, ambos com contornos definidos, parênquima homogêneo hiperecoico, distinção e proporção cortico medular preservada, sistema pielocalicial preservado. Ausência de mineralizações ou litíases. Ureteres não caracterizados.

**Baço:** em topografia habitual com contornos definidos, dimensões preservadas 0,61(cm), parênquima homogêneo normoeocóico, vasos preservados.

**Fígado:** em topografia habitual, lobos hepáticos com leve aumento de volume, parênquima homogêneo hiperecoico, margens arredondadas regulares. Vasos preservados. Ductos intra-hepáticos não caracterizados. **Vesícula biliar** com moderada distensão, preenchida por conteúdo anecóico, paredes normoespessas. Ducto biliar não caracterizado.

**Estômago:** em topografia habitual, distendido por conteúdo padrão gasoso, paredes normoespessa regulares, com estratificação e motilidade mantida. **Piloro** não caracterizado. **Pâncreas:** não caracterizado. **Alças Intestinais:** segmentos intestinais com paredes normoespessas, motilidade mantida, lúmen com leve distensão por conteúdo gasoso e fecal.

### Observações:

Ausência de líquido livre

Linfonodos não caracterizados.

  
Dra. PAULA NOGUEIRA CUNHA  
MV CLINICA GERAL - APERFEIÇOAMENTO ULTRA-SONOGRAFIA  
CRMV 13618-SP  
CPF 122.038.818-10

## IMPRESSÃO SONOGRÁFICA:

Bexiga com grande repleção presença de conteúdo anecóico com filamentos mucoides e ecogênicos discretos em suspensão. Não há sinais de obstrução.

Hepatopatia infiltrativa adiposa leve

Rins com alteração da ecogenicidade renal – infiltração adiposa? Sugerido acompanhamento laboratorial e ultrassonográfico.

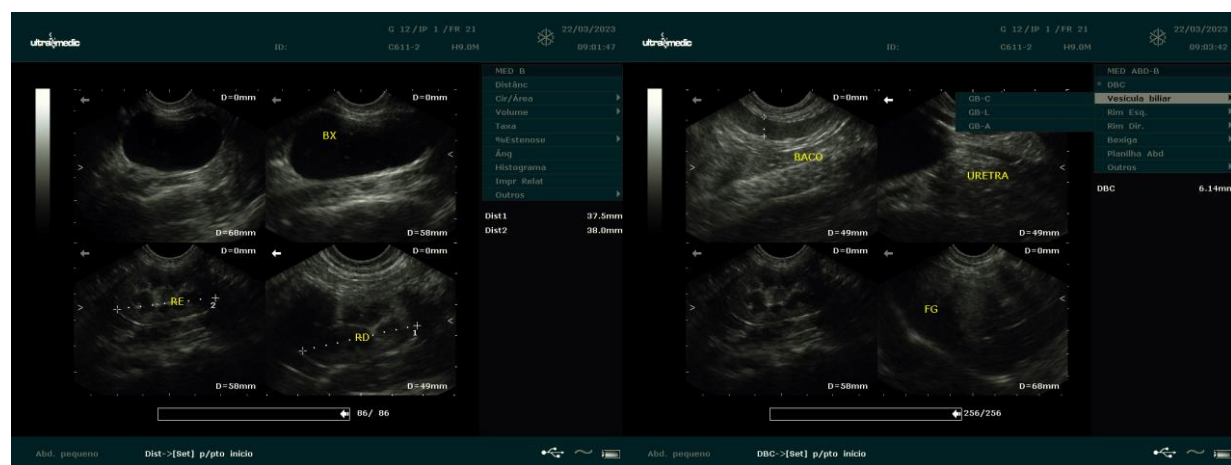

  
Dra. PAULA NOGUEIRA CUNHA  
MV CLÍNICA GERAL - APERFEIÇOAMENTO ULTRA-SONOGRAFIA  
CRMV 13618-SP  
CPF 122.038.818-10