



HOSPITAL VETERINÁRIO DA ANCLIVEPA-SP

DATA: 28/03/2023

PACIENTE: LOKI/ GUSTAVO (481181)

RELATÓRIO ULTRASONOGRÁFICO

Bexiga: em topografia habitual, distensão moderada, conteúdo anecoico com debris e múltiplas micro litíases aglomeradas e acumuladas em parede dorsal, paredes normoespessas regulares, uretra caudal preservada.

Rins e Ureteres: Rim direito em topografia habitual. RD 4,46cm com parênquima homogêneo normoecóico, distinção e proporção cortico medular mantida, sistema pielocalicial mantido. Presença de micropontos de mineralização nos recessos renais. Ureter preservado. RE excisão cirúrgica (nephrectomia) - pedículo caracterizado com área tecidual hipoeecóica e uma área central hiperecoica com pontos hipereecóicos sugestivo de fios de sutura ou fibrose focal.

Baço: em topografia habitual, dimensões mantidas (1,36cm). Parênquima homogêneo normoecóico. Vasos preservados.

Fígado: em topografia habitual, parênquima homogêneo normoecóico. Diafragma mantido. Grandes vasos preservados. **Vesícula biliar:** em topografia habitual com repleção adequada por conteúdo anecoico. Ductos intra-hepáticos não caracterizados. Ducto biliar comum não caracterizado.

Estômago: em topografia habitual, contraído sem conteúdo, paredes normoespessas, estratificação mantida, motilidade mantida. **Piloro** caracterizado preservado. **Pâncreas:** não caracterizado. **Alças Intestinais:** segmentos intestinais passíveis de avaliação com parâmetros preservados

Próstata: formato preservado, dimensões mantidas (1,13cm x 1,30cm x 1,63cm), contornos definidos, parênquima homogêneo hipoeecóico.

Testículos: Orquiectomia.


Dra. PAULA NOGUEIRA CUNHA
MV CLINICA GERAL - APERFEIÇOAMENTO ULTRA-SONOGRAFIA
CRMV 13618-SP
CPF 122.038.818-10

IMPRESSÃO SONOGRÁFICA:

Pedículo renal esquerdo com área tecidual compatível com tecido remanescente pós cirúrgicos com pontos de sutura ao centro sem reatividade adjacente, local mensurado em torno de 1,80cm x 0,88cm. Micropontos de mineralizações em recessos renal direito.

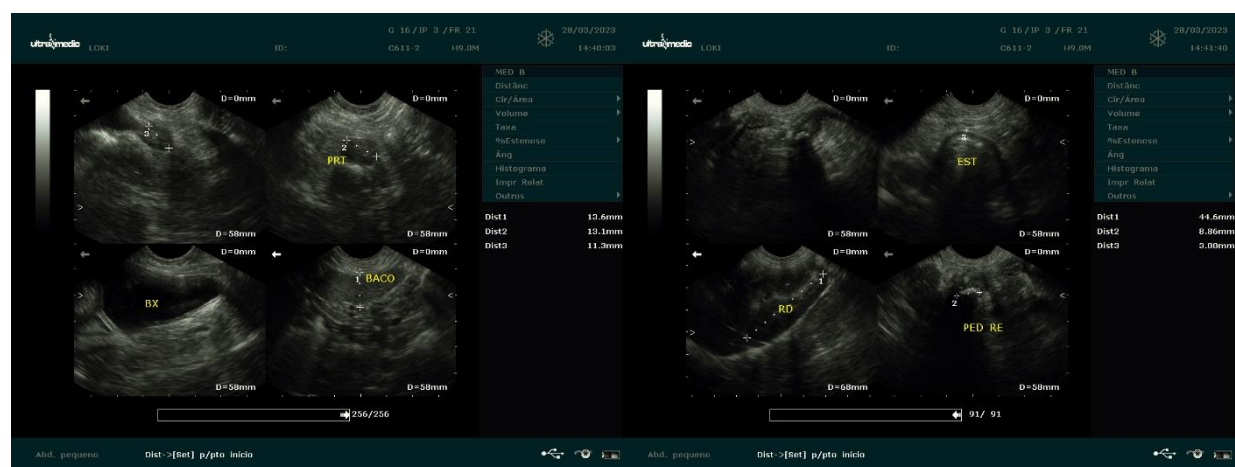

Dra. PAULA NOGUEIRA CUNHA
 MV CLINICA GERAL - APERFEIÇOAMENTO ULTRA-SONOGRAFIA
 CRMV 13618-SP
 CPF 122.038.518-10