



# HOSPITAL VETERINÁRIO DA ANCLIVEPA-SP

DATA: 01/02/2023

PACIENTE: NEGA/ FELIPE (505801)

## RELATÓRIO ULTRASSONOGRÁFICO – GESTACIONAL

### Primeiro exame ultrassonográfico – sem acompanhamento anterior.

- Cornos uterinos distendidos por conteúdo fetal, gestação múltipla sem estimativa de número de fetos.
- Crânios fetais caracterizados mensurados 2,09cm/ 2,25cm. Coluna e esqueleto apendicular caracterizados com parâmetros preservados.
- Diferenciação entre tórax e abdômen nítida pulmão hiperecoico e abdômen ecogênico delimitado pelo diafragma. Organogênese em andamento, presença de estruturas como fígado, estômago, bexiga, rins ainda com dilatação leve da pelve, alças intestinais.
- Câmara cardíaca preservada com quatro câmaras evidentes com batimentos cardíacos com ritmo preservado, FC em torno de 231bpm.

### Gestação viável de fetos com idade gestacional aproximada de 50 dias.



  
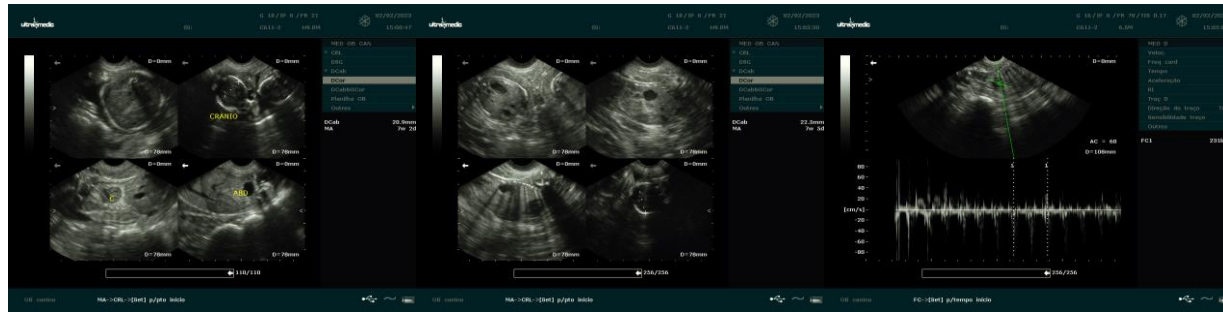

Dra. PAULA NOGUEIRA CUNHA  
MV CLINICA GERAL - APERFEIÇOAMENTO ULTRA-SONOGRAFIA  
CRMV 13618/SP  
CPF 122.038.818-10