



Laudo:	ELETROCARDIOGRAMA	OS:	12135
Paciente:	🐾 Hulk , espécie CANINA, raça BULLDOG FRANCÊS, 6 anos 14 dias		
Tutor	👤 Keilla Araujo		
Clinica:	Espaço da Bixarada		
Solicitante:	Bruna Garcia de Souza - CRMV 39963		
Data Laudo:	22/11/2022		

LAUDO PADRÃO ELETROCARDIOGRAMA

CONDIÇÃO DO PACIENTE PARA O EXAME: tranquilo;
FREQUÊNCIA CARDÍACA: 91 A 107 BPM (BATIMENTOS POR MINUTO).
RITMO BASE: SINUSAL;

ÂNGULOS E MEDIDAS:

EIXO: + 60° à + 90°
DERIVAÇÃO DII (sensibilidade N, 50 mm/s):

Onda P: 0,04s (segundos) x 0,25mV (milivoltz);
Intervalo PR: 0,10s;
Complexo QRS: 0,04s;
Amplitude de Onda R: 1,2mV;
Segmento ST: nivelado - normal;
Intervalo QT: 0,22 s;
Onda T: menor que 25% de R, normal;

DERIVAÇÕES TORÁCICAS / PRÉ-CORDIAIS (Sensibilidade N, 50 mm/s):

CV5RL (V1)R: 0,7mV; S: 0,6mV, T: +

CONCLUSÃO: Arritmia sinusal com marcapasso migratório.

HULK BULLDOG FRANCES M 6A 22/11/2022 09:43

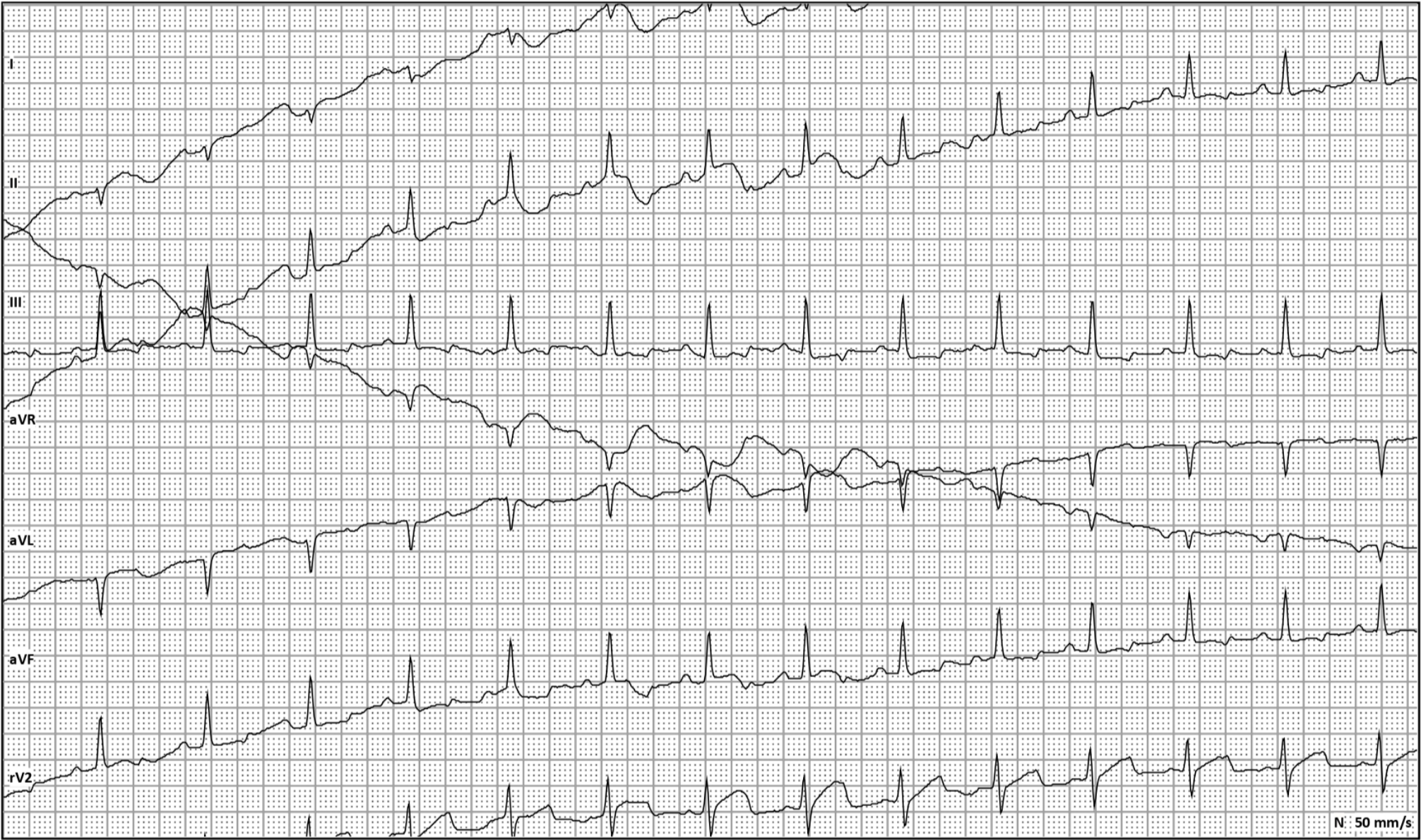

KEILA ARAUJO

HULK BULLDOG FRANCES M 6A 22/11/2022 09:43

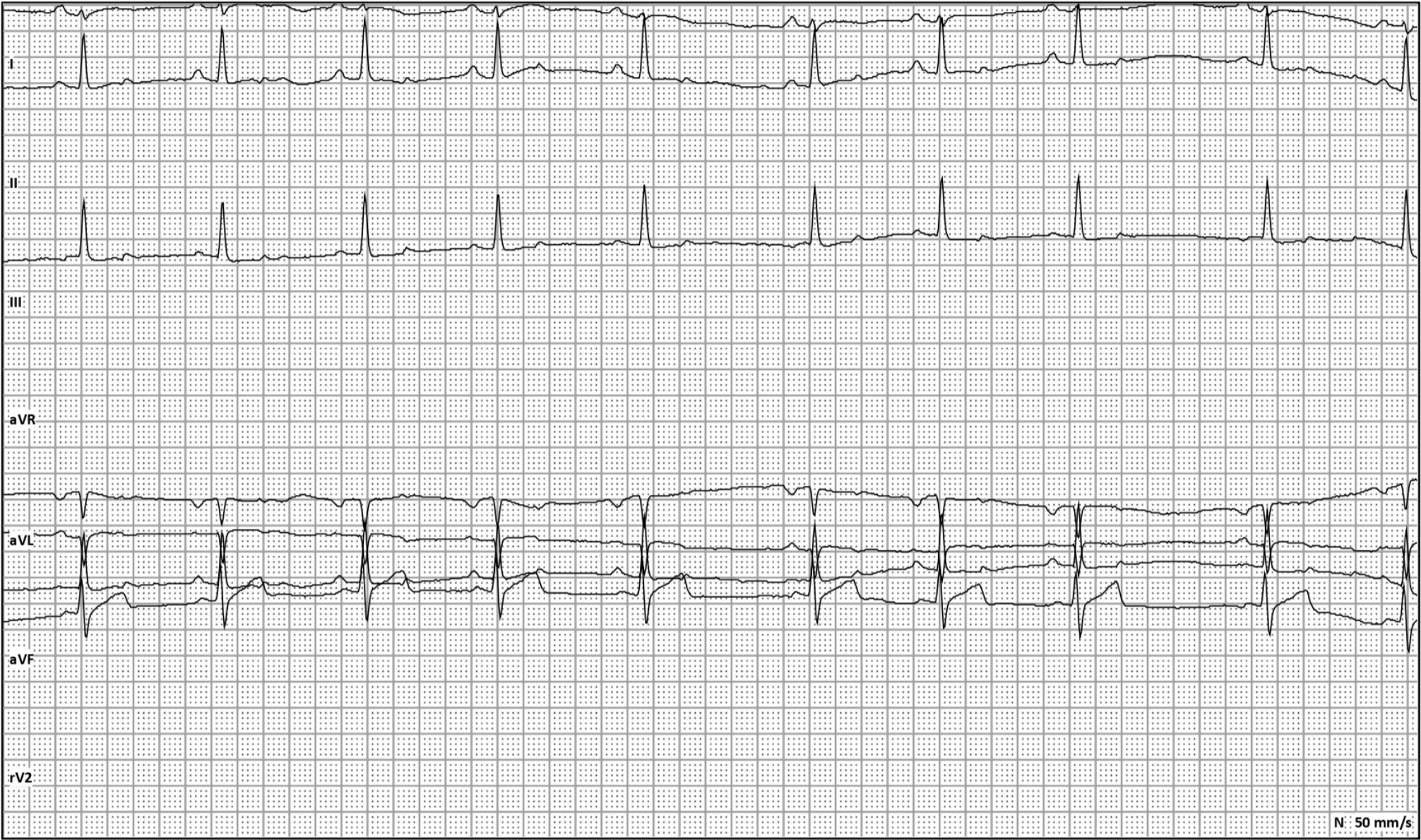

KEILA ARAUJO

Santo André, 22 de novembro de 2022
Renan Toledo Franciscatto
CRMV 17826
Assinado Eletronicamente