



# HOSPITAL VETERINÁRIO DA ANCLIVEPA-SP

DATA: 28/03/2023

PACIENTE: BORIS/ ELIANA (526086)

## RELATÓRIO ULTRASONOGRÁFICO

**Bexiga:** moderada distensão, conteúdo anecoico sem debris celulares sem sedimentos, paredes finas regulares, estratificação mantida, uretra caudal preservada.

**Rins e Ureteres:** RD 4,06cm / RE 4,16cm, contornos definidos, parênquima homogêneo normoecóico distinção e da proporção cortico medular mantida, sistema pielocalicial mantido. Ausência de mineralizações. Ureteres não caracterizados.

**Baço:** em topografia habitual com dimensões preservadas (1,35cm), parênquima homogêneo normoecóico, vasos preservados.

**Fígado:** em topografia habitual, lobos hepáticos com volume preservado, parênquima homogêneo normoecóico, margens afiladas, regulares. Vasos preservados. Ductos intra-hepáticos não caracterizados.

**Vesícula biliar** com repleção adequada preenchida por conteúdo anecoico, paredes normoespessas regulares. Ducto biliar não caracterizado.

**Estômago:** em topografia habitual leve distensão por conteúdo mucoide gasoso, paredes normoespessas (0,35cm), estratificação e motilidade mantida. **Pâncreas:** não caracterizado. **Alças Intestinais:** segmentos intestinais passíveis de avaliação com paredes preservadas, estratificação mantida, sem conteúdo luminal, motilidade mantida.

**Próstata e testículos:** com parâmetros preservados.

### Observações:

Ausência de líquido livre.

Linfonodos não caracterizados

  
Dra. PAULA NOGUEIRA CUNHA  
MV CLÍNICA GERAL - APERFEIÇOAMENTO ULTRASONOGRAFIA  
CRMV 13618-SP  
CPF 122.038.818-10

## IMPRESSÃO SONOGRÁFICA:

Estômago com conteúdo padrão mucoide / gasoso sem sinais de obstrução

Indicado novo ultrassom em jejum alimentar de 12hs e acompanhamento clínico



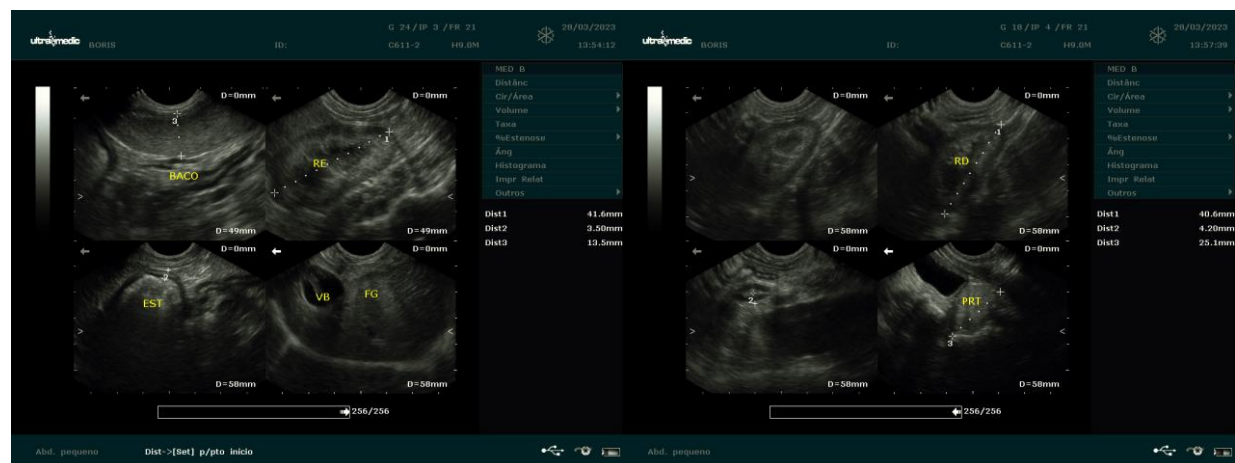

*Dr. PAULA NOGUEIRA CUNHA*  
MV CLINICA GERAL - APERFEIÇOAMENTO ULTRA-SONOGRAFIA  
CRMV 13618-SP  
CPF 122.038.818-10