

**FILME RX MEMBRO PELVICO (1 REGIAO)**

Laudo radiográfico prévio

Laudo radiográfico.....

Nome do paciente: Sem Nome Número do paciente: 101383

Sexo: Fêmea Idade: 1 ano

Proprietário: Fabio M. Alves Data do exame: 15/11/2022

Solicitante: Fernanda França Solicitação do laudo: 15/11/2022

Número de imagens do estudo: 3

Laudo Radiográfico

Região: Coxal

Projeções: Laterolateral direita e ventrodorsal

- Articulação sacroiliaca esquerda preservada.

- Aparente perda de relação articular sacroiliaca direita sugerindo luxação.

- Articulações coxofemorais persistem coaptadas, porém com fratura em terço proximal de fêmur direito em altura de trocânter maior.

- Fraturas em ramos craniais de púbis, junções isquiopúbicas e corpo de ílio esquerdo.

Assinado eletronicamente em 15/11/2022 por:

M.V. Felype Fanti

CRMV-SP 35.445



Nº OS: 187331  
Animal: Sem Nome

Data: 15/11/2022

Espécie: Canina Raça: Srd Canino Soro: Indef. Dt. Nasc.: 15/11/2021 1a 0m 0d  
Proprietário: Fabio Macedo Alves CPF: 366.885.428-97 Telefone: (11) 95243-4151  
Endereço: Avenida Maria Ricci Perrota Nro: 101 Vila Alzira - Guarulhos-SP  
Regulante: Fernanda Rodrigues Franca  
Clínica: Hospital Veterinário Arca 24h Endereço: Avenida Jurema Nro: 672 Parque Jurema - Guarulhos-SP

FILME RX MEMBRO PELVICO (1 REGIAO)



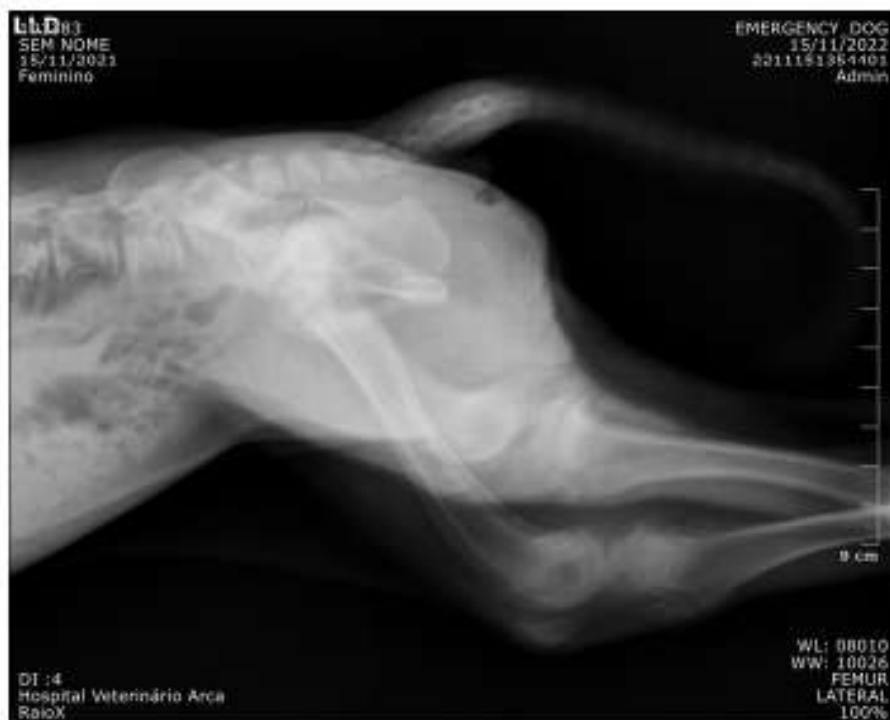

CMV-SP 35.445

