

Análise Citológica

Localização: Nódulo em Lábio Inferior D

Laudos: As preparações citoscópicas mostraram número elevado de células mastocitárias com quantidade elevada de grânulos citoplasmáticos indicando um mastocitoma no local puncionado.

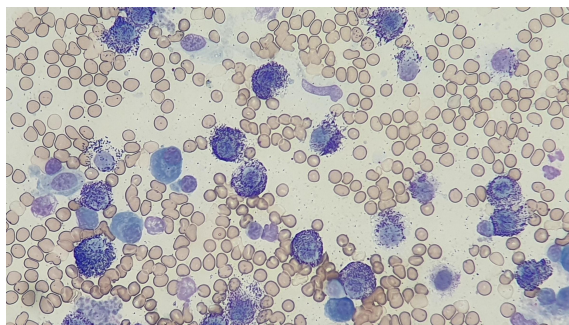

Imagem da Análise Citológica