



# HOSPITAL VETERINÁRIO DA ANCLIVEPA-SP

DATA: 20/02/2023

PACIENTE: PITUCHA / ANA (478368)

## RELATÓRIO ULTRASSONOGRÁFICO

**Bexiga:** moderada distensão, conteúdo anecoico sem debris sem sedimentos, paredes normoespessas, estratificação e motilidade mantidos, uretra caudal preservada, sem sinais de obstrução.

**Rins e Ureteres:** RE 4,57cm / RD 5,65m, contornos definidos. Ambos com parênquima homogêneo com normoecóico, distinção e proporção cortico medular mantida, sistema pielocalicial preservado. Ausência de mineralizações. Ureteres preservados.

**Baço:** em topografia habitual com parênquima homogêneo normoecóico com dimensões preservadas (1,57cm), hilo esplênico preservado.

**Fígado:** em topografia habitual, lobos hepáticos com volume mantido, parênquima homogêneo normoecóico, margens regulares. Vasos preservados. Ductos intra-hepáticos não caracterizados. Vesícula biliar com moderada distensão com conteúdo anecoico, paredes normoespessas normoecoica. Ducto biliar não caracterizado.

**Estômago:** contraído conteúdo mucoide em pequena quantidade, paredes normoespessas, estratificação e motilidade mantida. Píloro não caracterizado. Pâncreas – ramo direito preservado.

**Alças Intestinais:** segmentos intestinais passíveis de avaliação com parâmetros ultrassonográficos preservados.

## Observações:

Ausência de líquido livre.

Linfonodos não caracterizados.

  
Dra. PAULA NOGUEIRA CUNHA  
MV CLINICA GERAL - APERFEIÇOAMENTO ULTRA-SONOGRAFIA  
CRMV 13618-SP  
CPF 122.038.818-10

## IMPRESSÃO ULTRASSONOGRÁFICA:

Varredura abdominal com parâmetros ultrassonográficos preservados.



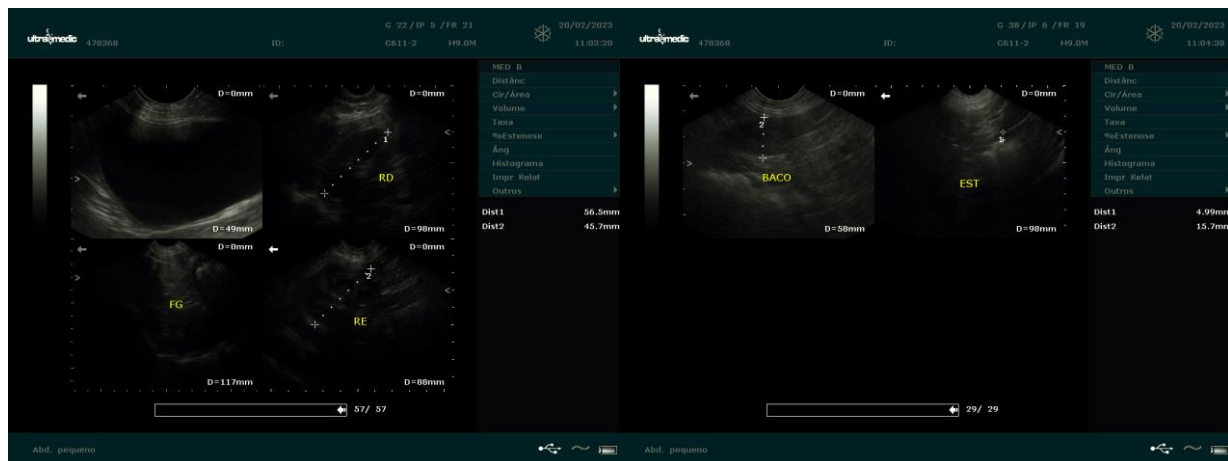

*Dra. PAULA NOGUEIRA CUNHA*  
 MV CLINICA GERAL - APERFEIÇOAMENTO ULTRA-SONOGRAFIA  
 CRMV 13618-SP  
 CPF 122.038.818-10